

## 请您诊断

## 病例 174

**病例资料** 患者,女,73 岁。双下肢麻木无力,伴臀部钝痛 1 月余,呈持续性,向下肢放射。既往有糖尿病、高血压病史。查体:脊柱曲度正常,右侧肢体肌力Ⅳ级,左侧肢体肌力Ⅳ级,未引出病理反射。实验室检查未见异常。CT 及 MRI 检查见图 1~7。



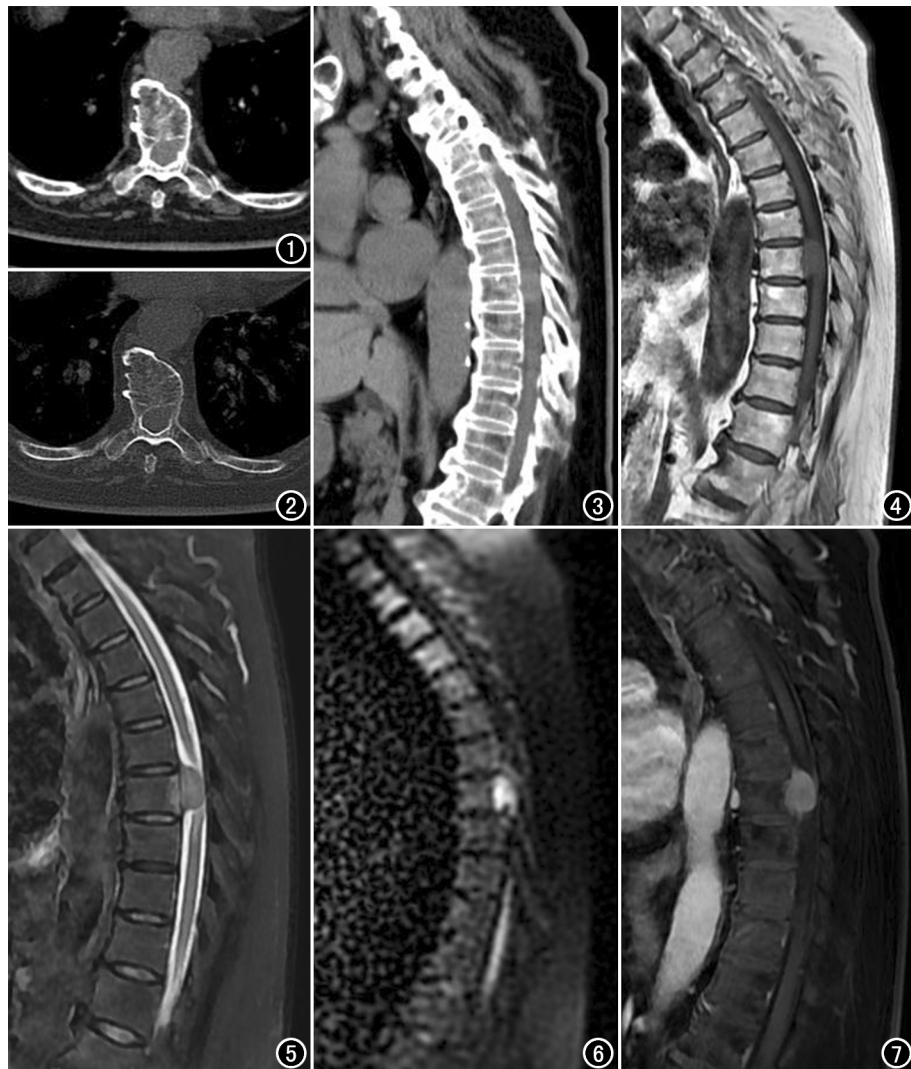

图 1 横轴面 CT 平扫软组织窗。 图 2 横轴面 CT 平扫骨窗。 图 3 矢状面 CT 重组。 图 4 矢状面 T<sub>1</sub>WI。 图 5 矢状面压脂 T<sub>2</sub>WI。 图 6 矢状面 DWI。 图 7 矢状面增强 T<sub>1</sub>WI。

**栏目说明** 为了增加与读者的交流和互动,本刊从 2007 年开始设立《请您诊断》栏目,欢迎广大读者参加分析诊断,我们将请专家对图像和分析进行点评,共同提高。

当期答案在 2 个月后的杂志上公布(如 1 月份的问题答案在 3 月份的杂志上公布),读者须在间隔的时间内将答案及相关诊断依据寄至编辑部(以寄出邮戳日期为准,第 1 期的答案在 3 月 20 日之前寄回有效,逾期无效,以后每期依此类推),同时欢迎 E-mail 参与答题。本刊自设立《请您诊断》栏目以来,得到了广大读者的大力支持,现将 2026 年度本栏目的奖励办法公布如下:按全年参与答题的读者诊断正确的次数排序。第 1 名邀请参加下一年度本刊的学术会议并免会务费;第 2 名邀请参加下一年度本刊的学术会议并免一半的会务费;第 3~5 名免费赠送下一年度本刊全年杂志各一套。获奖名单将在明年的杂志上公布,欢迎广大读者继续踊跃参与!